

20 ショウエイミズキの05 牝・鹿 父 ボストンハーバー 購買時 851万円(税込) 騎乗供覧タイム . .

入きゅう	06年8月31日	月 日	病歴	検査項目	実施日	LH	DDSP	PLH	AE	ELE	
馴致開始	06年12月11日	07年 2月7日	左腕節部骨端炎(既往)	ノド (内視鏡)	10月23日	1	1	0	0	0	
測 尺	10月末日 4月11日			特記事項							
体 高	161.0	162.0									
胸 囲	176.5	182.5									
管 囲	19.2	19.5									
体 重	447	506	馬装具	検査項目	検査内容	実施日	検査肢	評価			
ゲート	目標クリア	装蹄		屈腱 (エコー)	定期検査	9月7日	両前肢	異常なし			
悪 癖		その他			定期検査	3月7日	両前肢	異常なし			
育成場からのコメント											
父ボストンハーバーで脚元に硬さはあるが、雄大で伸びがある好馬体の持ち主。左腕節部骨端炎を発症したため、ブリーズアップセールを欠場することとし、無理をせずにじっくりと調教を進めている。											

最近の調教概況

欠場

民間トレーニングセール上場に向けて  
調教を継続しております

化骨評価	C
(検査時: 23か月齢)	

種子骨評価	左(外/内)	右(内/外)
前肢	1 / 1	0 / 0
後肢	0 / 1	1 / 3



体重の推移



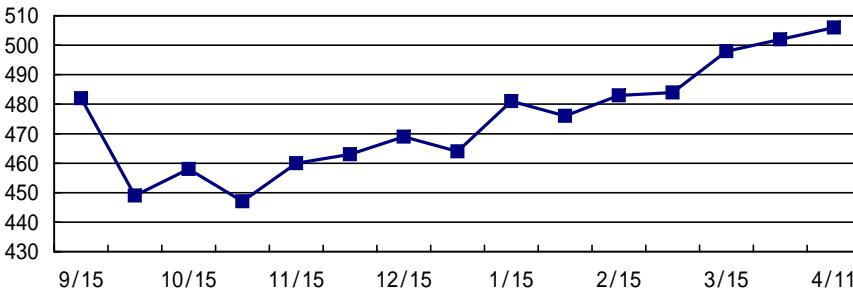

2007JRAブリーズアップセール 4月23日(月) 阪神競馬場にて開催

日高育成牧場